Rangifer tarandus



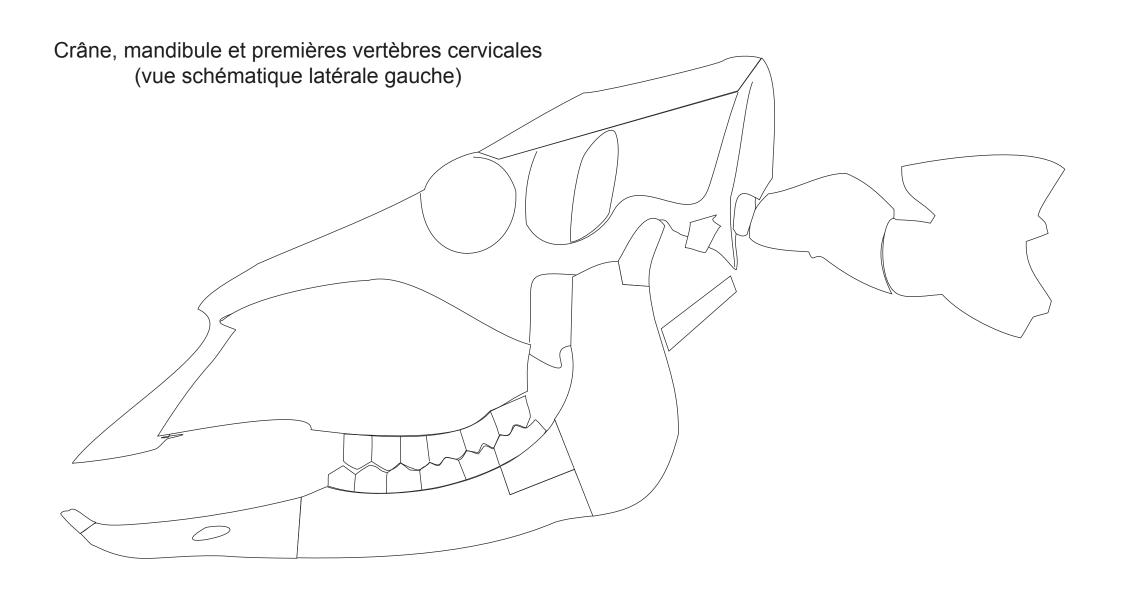

Référence : Dessin Jean-Christophe Castel (Muséum de Genève) - © 2013 ArcheoZoo.org
D'après : Castel J.-C. - Comportements de subsistance au Solutréen et au Badegoulien d'après les faunes de Combe Saunière (Dordogne) et du Cuzoul de Vers (Lot). Mémoire de thèse,
Université de Bordeaux I. Editions universitaires Européennes, Sarrebrück, 2010, 635 p.